

CASO 1:

Uomo, 48 anni.

Investito in bicicletta rientrando da lavoro.

Professione: carpentiere.

Arto dominante coinvolto.

Presenta dolore ed impotenza funzionale al gomito destro.

Tumefazione dei tessuti molli.

Non deficit VNP in atto o segni di sindrome compartimentale.

Storia clinica precedente: muta.

prova estrema

Am



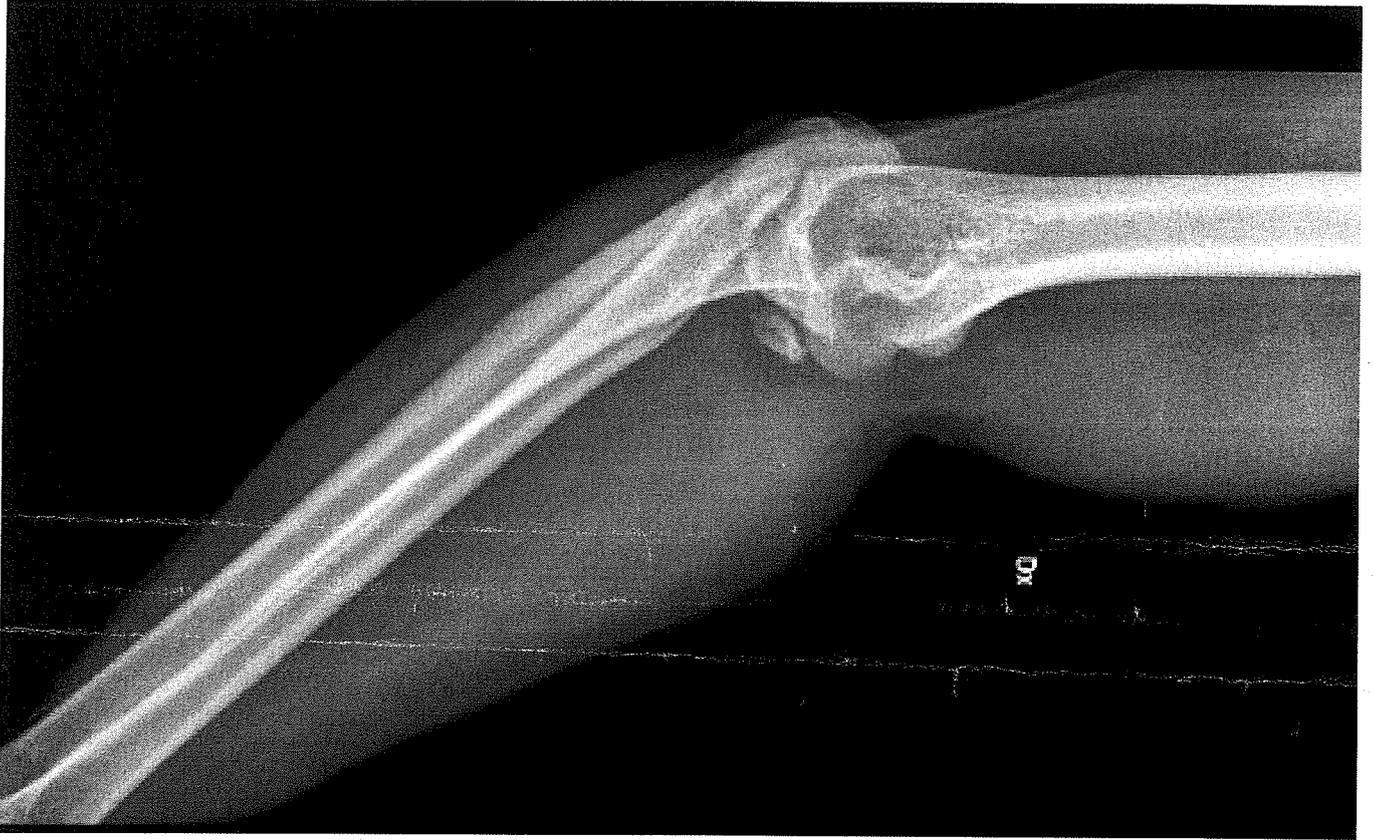

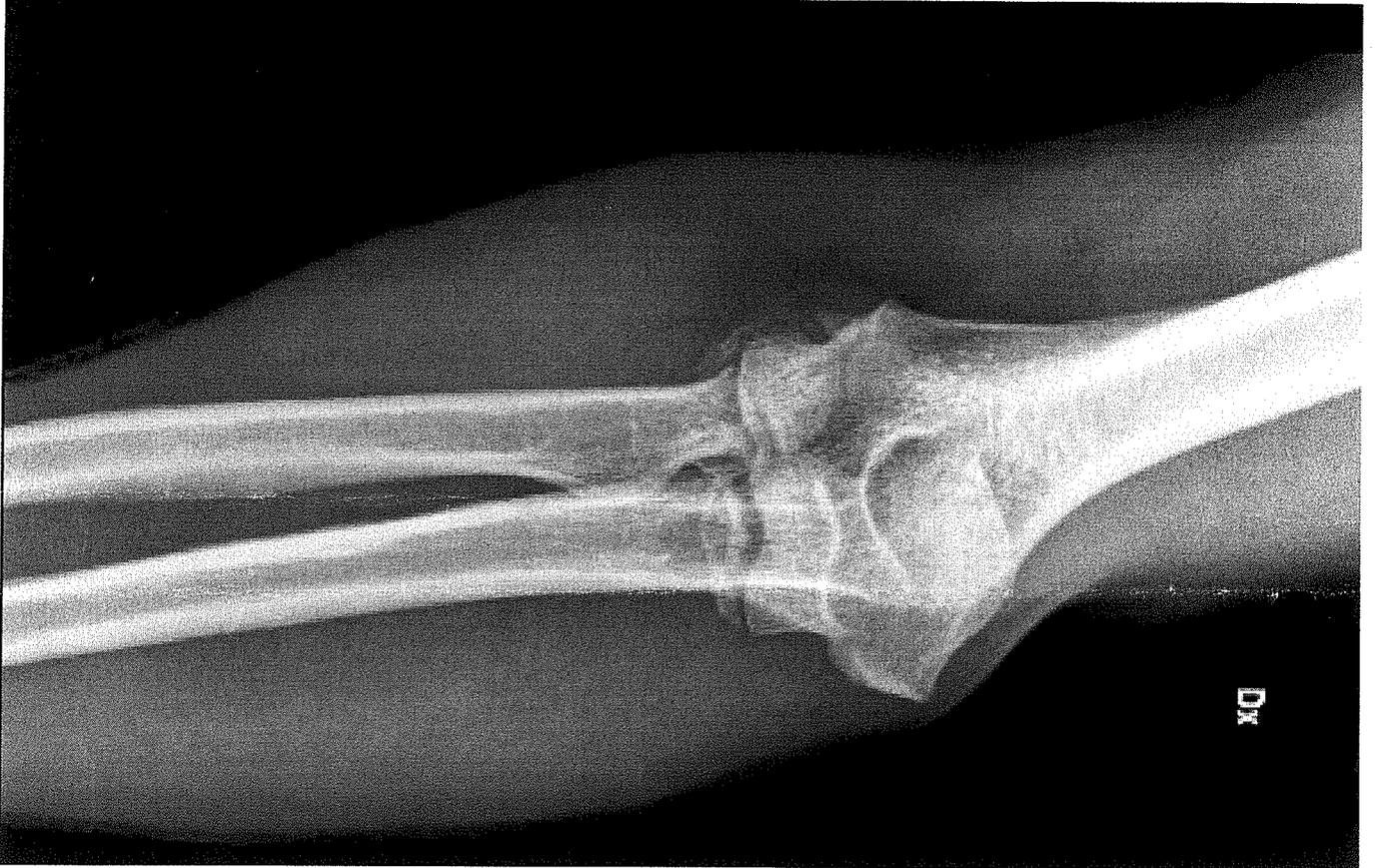

1



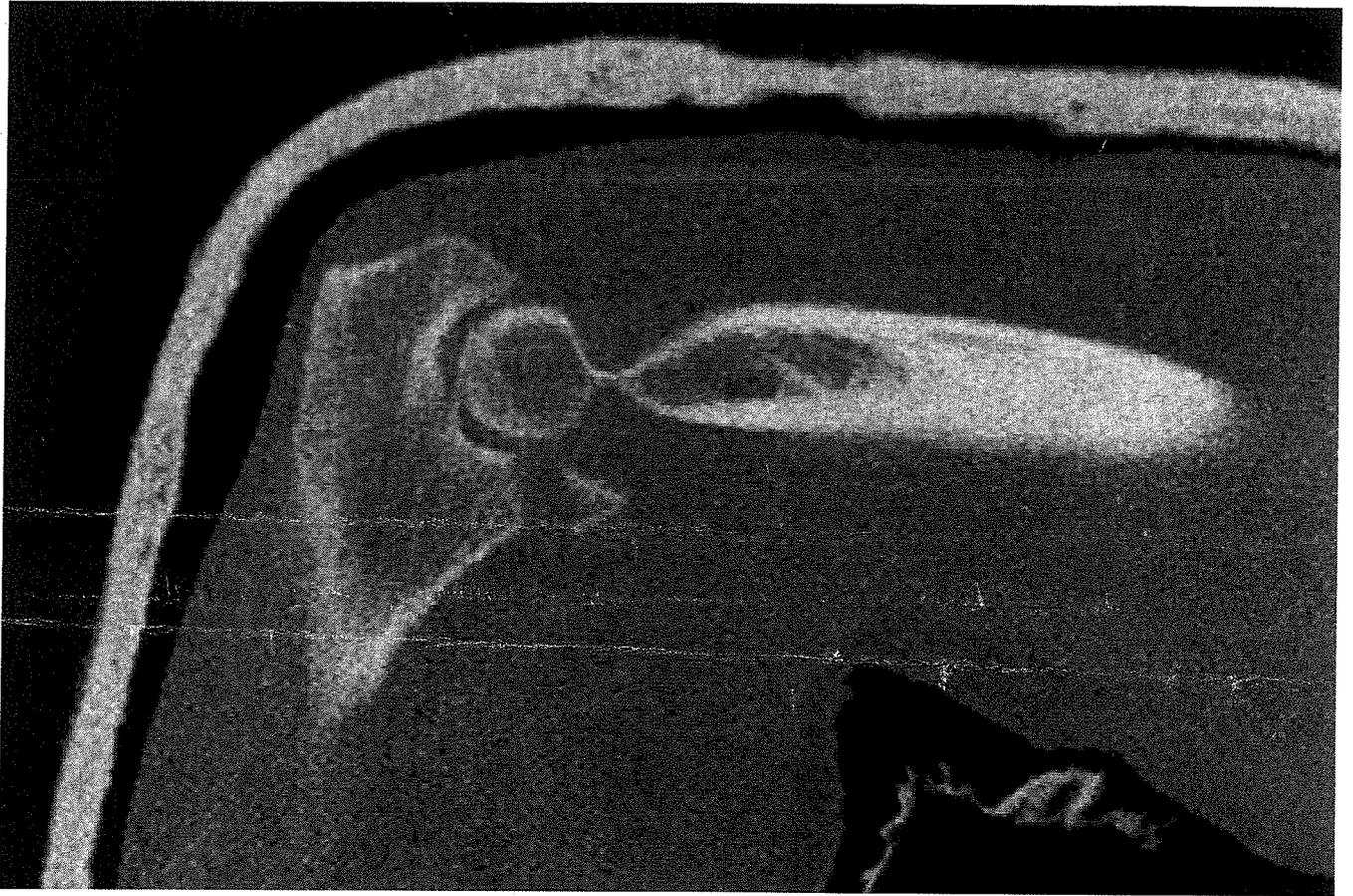

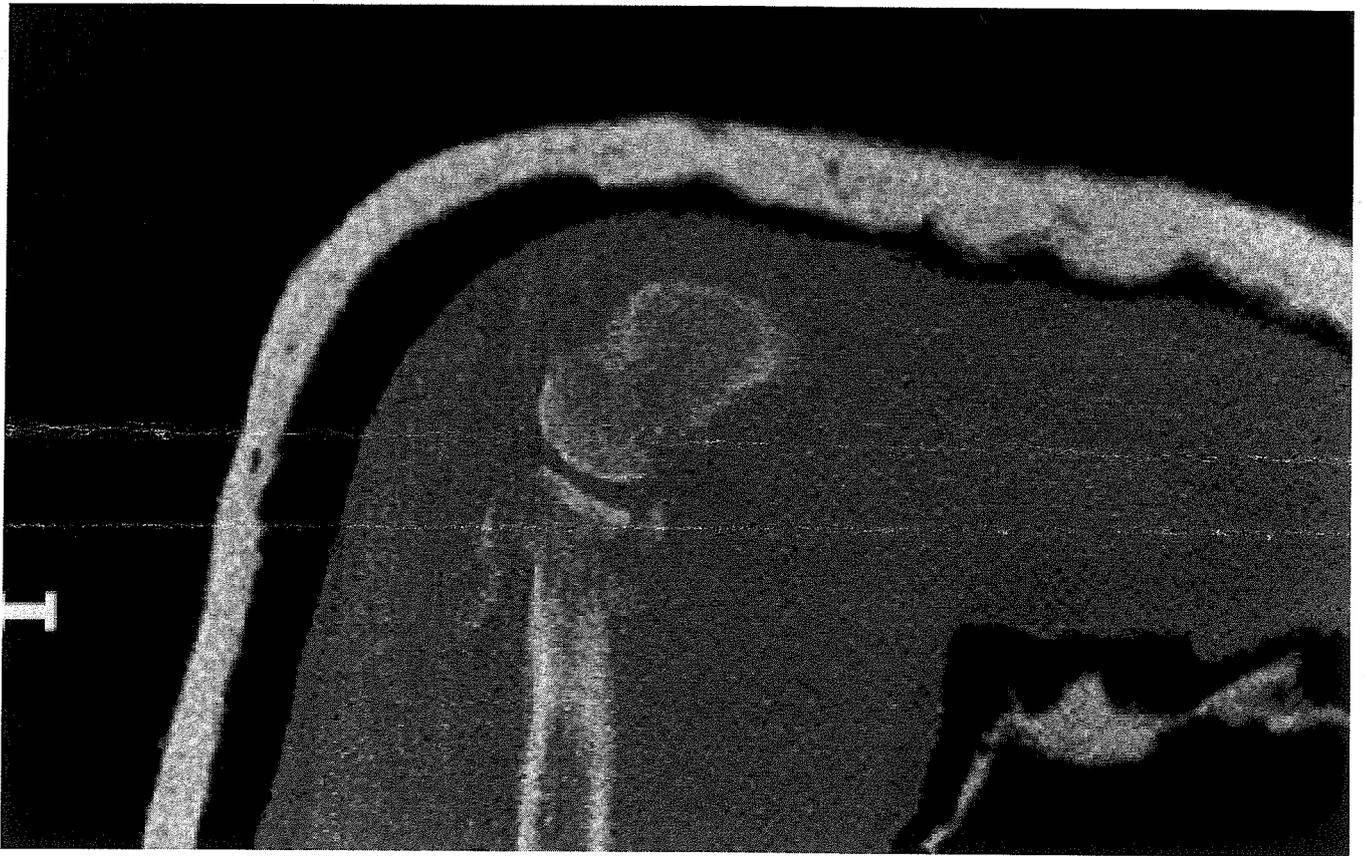

2

3

