



A.S.L. VC
Azienda Sanitaria Locale
di Vercelli

Corso M. Abbiate, 21 – 13100 VERCELLI
Tel. +39 0161 5931 fax +39 0161 210284
www.aslvc.piemonte.it
posta certificata: aslvercelli@pec.aslvc.piemonte.it

P.I. / Cod. Fisc. 01811110020

Vercelli, 21 ottobre 2024

**Concorso pubblico per titoli ed esami per l'assunzione a tempo indeterminato di
N. 3 posti Dirigente Medico - CARDIOLOGIA**

PROVA SCRITTA N. 1:

L'impiego della denervazione renale secondo le ultime linee guida ESC 2024 sull'ipertensione arteriosa sistemica.

PROVA NON ERRATA

Silvia Verde



A.S.L. VC

Azienda Sanitaria Locale
di Vercelli

Corso M. Abbiate, 21 – 13100 VERCELLI

Tel. +39 0161 5931 fax +39 0161 210284

www.aslvc.piemonte.it

posta certificata: aslvercelli@pec.aslvc.piemonte.it

P.I. / Cod. Fisc. 01811110020

Vercelli, 21 ottobre 2024

**Concorso pubblico per titoli ed esami per l'assunzione a tempo indeterminato di
N. 3 posti Dirigente Medico - CARDIOLOGIA**

PROVA SCRITTA N. 2:

ANOCA/INOCA: definizione, diagnosi e trattamento secondo le ultime linee guida ESC.

PROVA NON ESTRATTA

Silvia Kete



A.S.L. VC

Azienda Sanitaria Locale
di Vercelli

Corso M. Abbiate, 21 – 13100 VERCELLI

Tel. +39 0161 5931 fax +39 0161 210284

www.aslvc.piemonte.it

posta certificata: aslvercelli@pec.aslvc.piemonte.it

P.I. / Cod. Fisc. 01811110020

Vercelli, 21 ottobre 2024

**Concorso pubblico per titoli ed esami per l'assunzione a tempo indeterminato di
N. 3 posti Dirigente Medico- CARDIOLOGIA**

PROVA SCRITTA N. 3:

STRATIFICAZIONE DEL RISCHIO CARDIO-EMBOLICO NELLA FA e STRATEGIE DI
TRATTAMENTO secondo le ultime linee guida ESC 2024.

PROVA ESTRATTA

Silvia Kide

CASO CLINICO 1

Alla coronarografia coronarie epicardiche indenni con flusso TIMI 3 su tutto l'albero coronarico.
Commenta il video sottostante. Quale ipotesi diagnostica e quale terapia farmacologica.



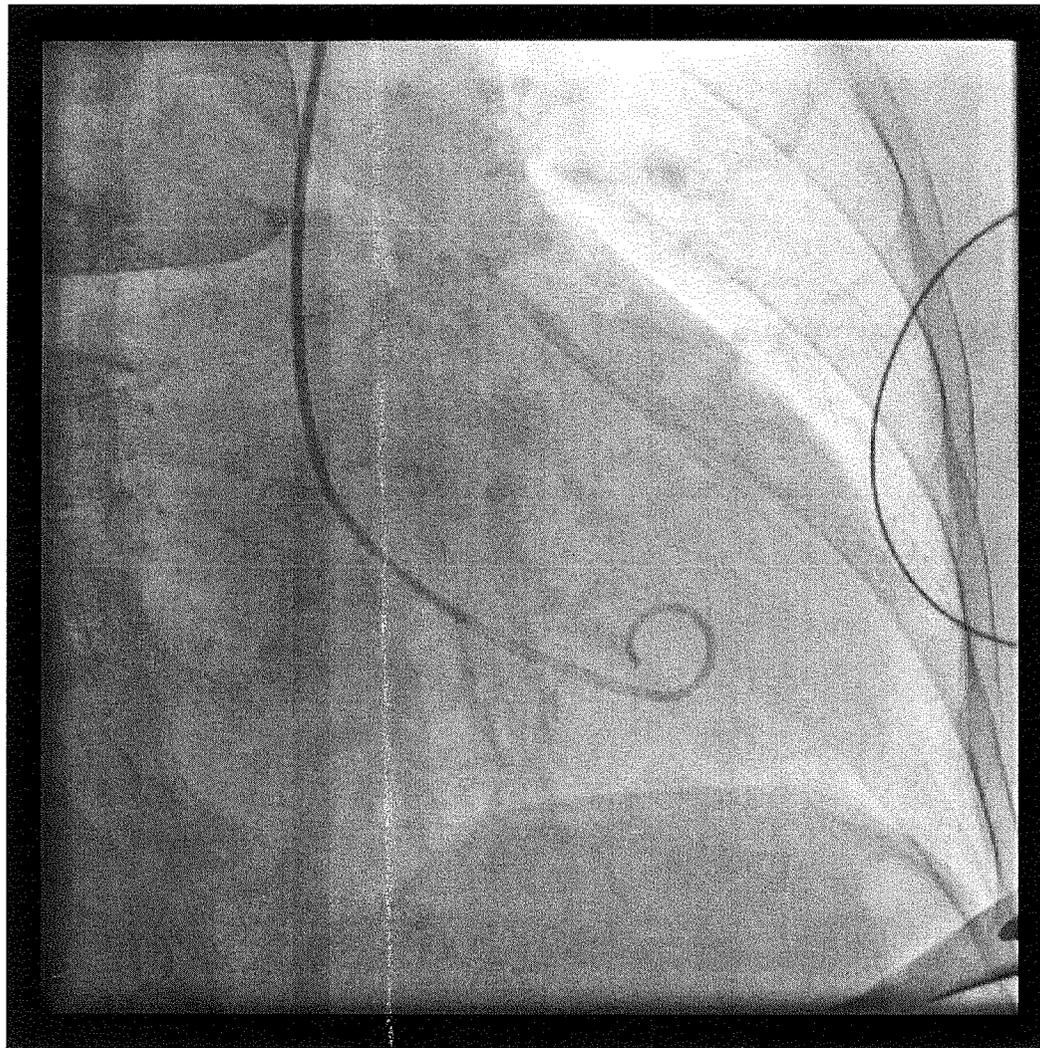

Prova non estratta

BE

CASO CLINICO 1

Donna di 75 anni, giunge in PS per dolore toracico oppressivo insorto da circa 1 ora.

All'ECG: RS con BBSn de novo.

Commenta il video sottostante.



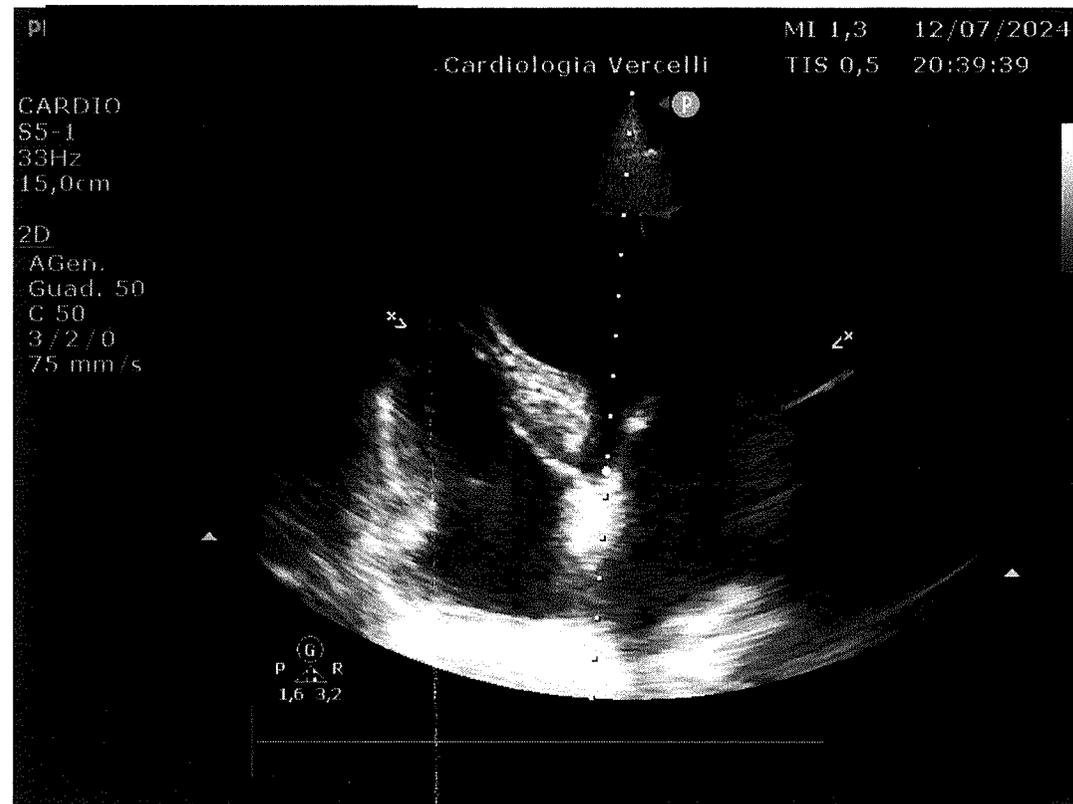

CASO CLINICO 2

Uomo, 65 anni con dolore toracico tipico da circa 2 ore, non irradiato, associato a sudorazione profusa.
Cosa mostra l'ECG sottostante? Come si procede in questi casi?

12 derivazioni 1

Nome	Dispositivo	LP15 47295643	Agenzia	118 PIEMONTE (Torino, Italy)
ID paziente	Configurazione dispositivo	0055805402690P	Rapporto ricevuto	13/08/2024 00:35:25
ID incidente	Versione software	3373494-3TG.LIFE.MIT@7.5.1.40316	Fuso orario	(GMT+01:00) Paesi Bassi / Amsterdam

Nome:	12 derivazioni 1	FC 74bpm	ECG anormale **Non confermato**
ID:	13/08/2024	00:33:53	
ID paziente:	04AG4444	PR 0.148s	QRS 0.076s
ID incidente:	7046	QT/QTc:	0.366s/0.390s
Età: 61	Sesso: M	Assi P-QRS-T:	70° 51° 2°
Etnia: Non specificato			

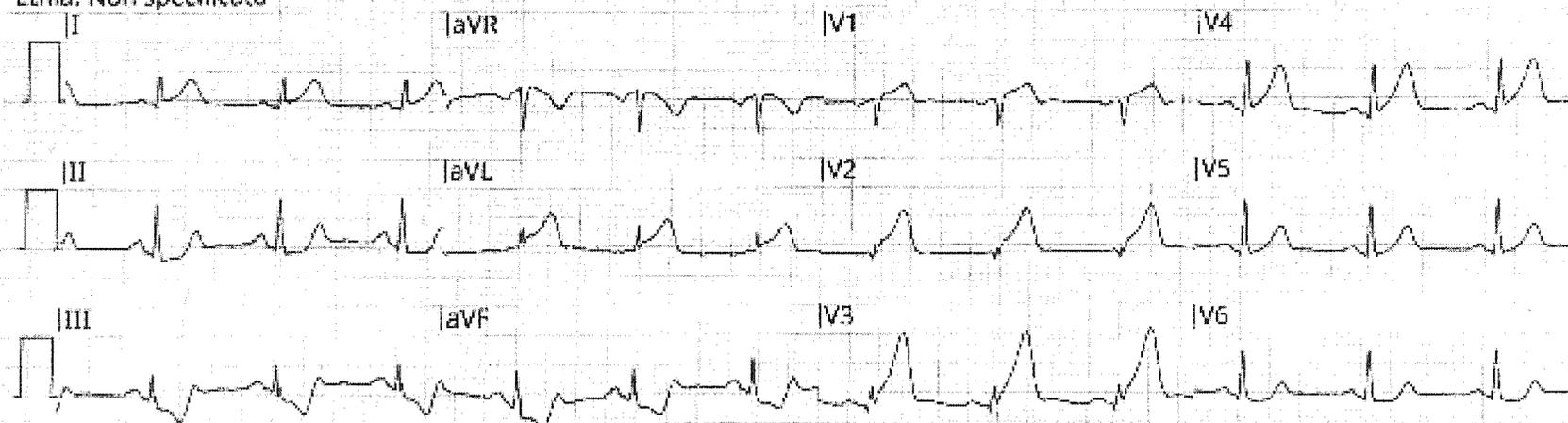

x1,0 0,05-150Hz 25 mm/sec GL 27.0 Commenti:

*Prova non
estesa*

CASO CLINICO 2

Cosa mostrano le immagini sottostanti?



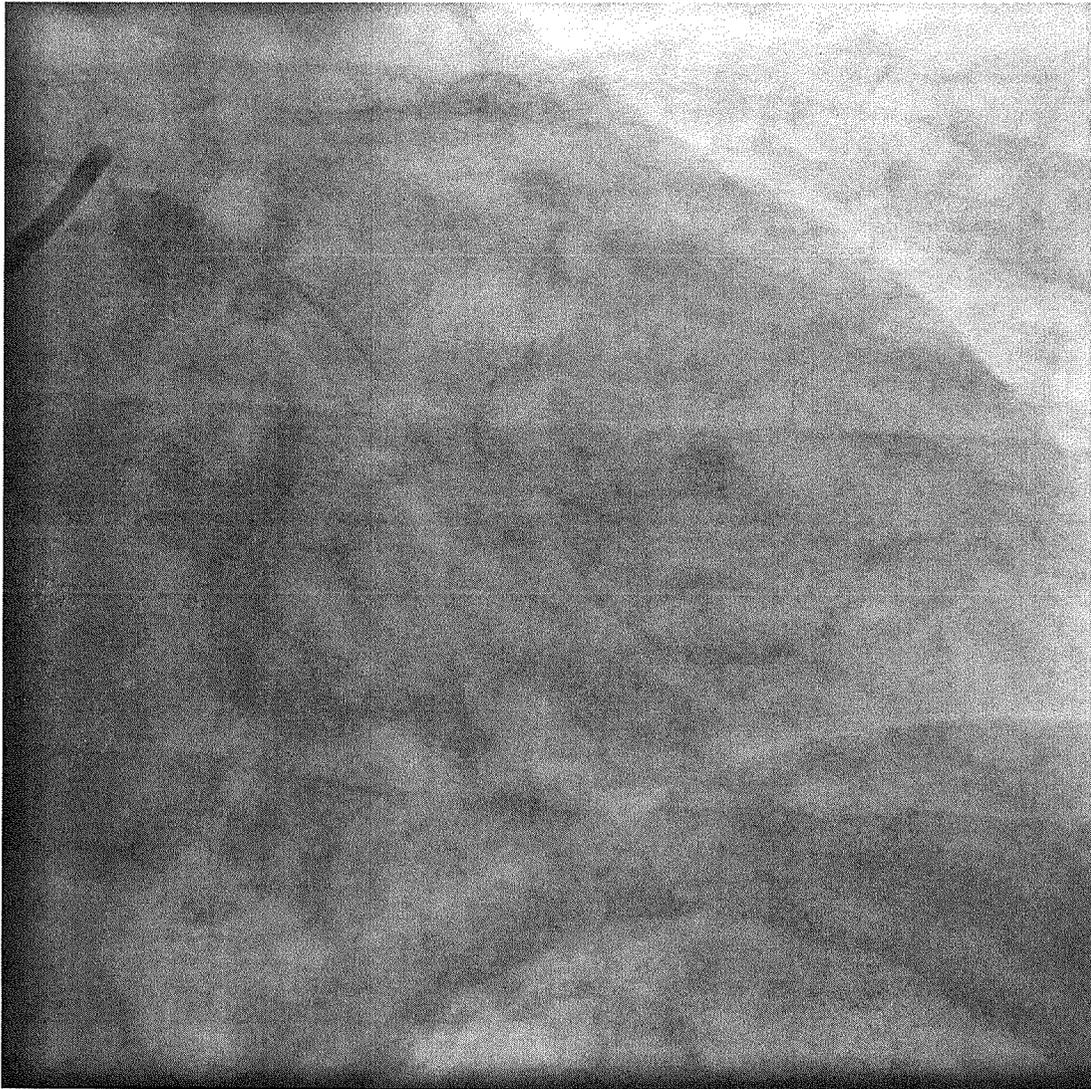

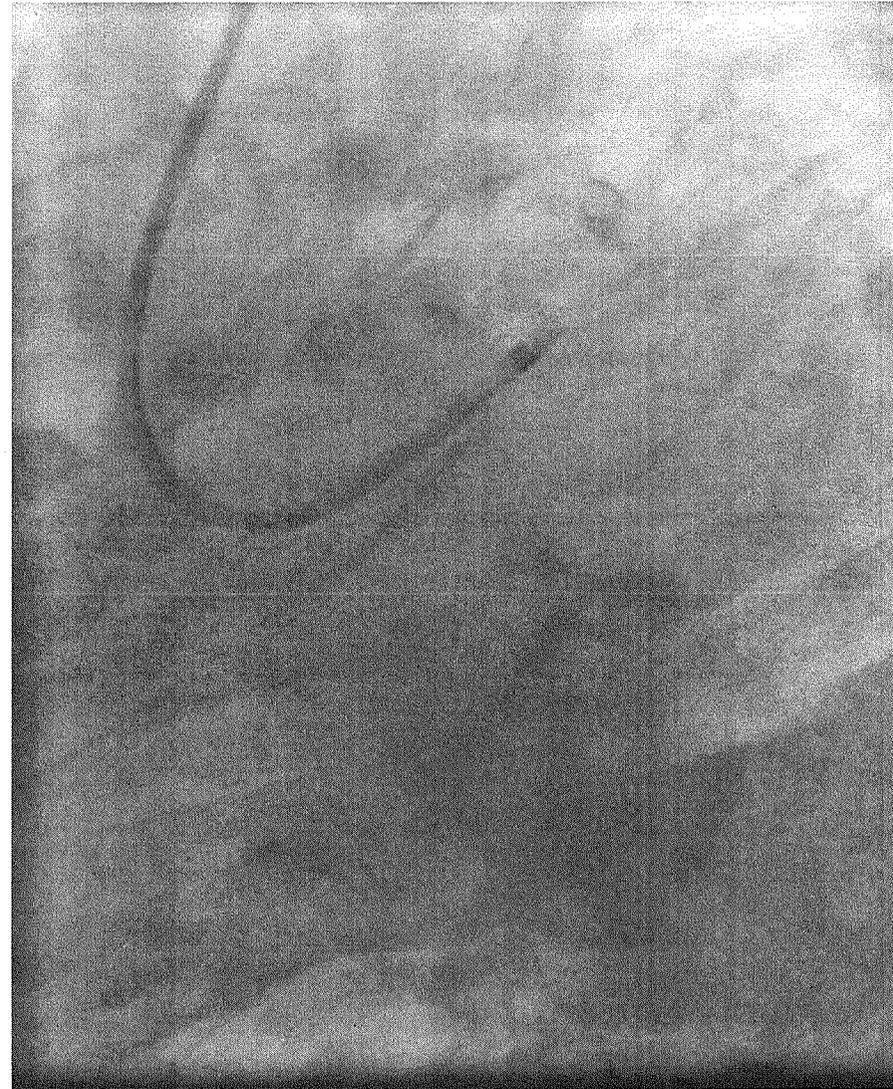

CASO CLINICO 3

Uomo, 50 anni, marocchino, con familiarità per morte cardiaca improvvisa (4 fratelli deceduti entro i 20 : età) esegue ECG per medicina del lavoro. Cosa mostra l'ECG sottostante?

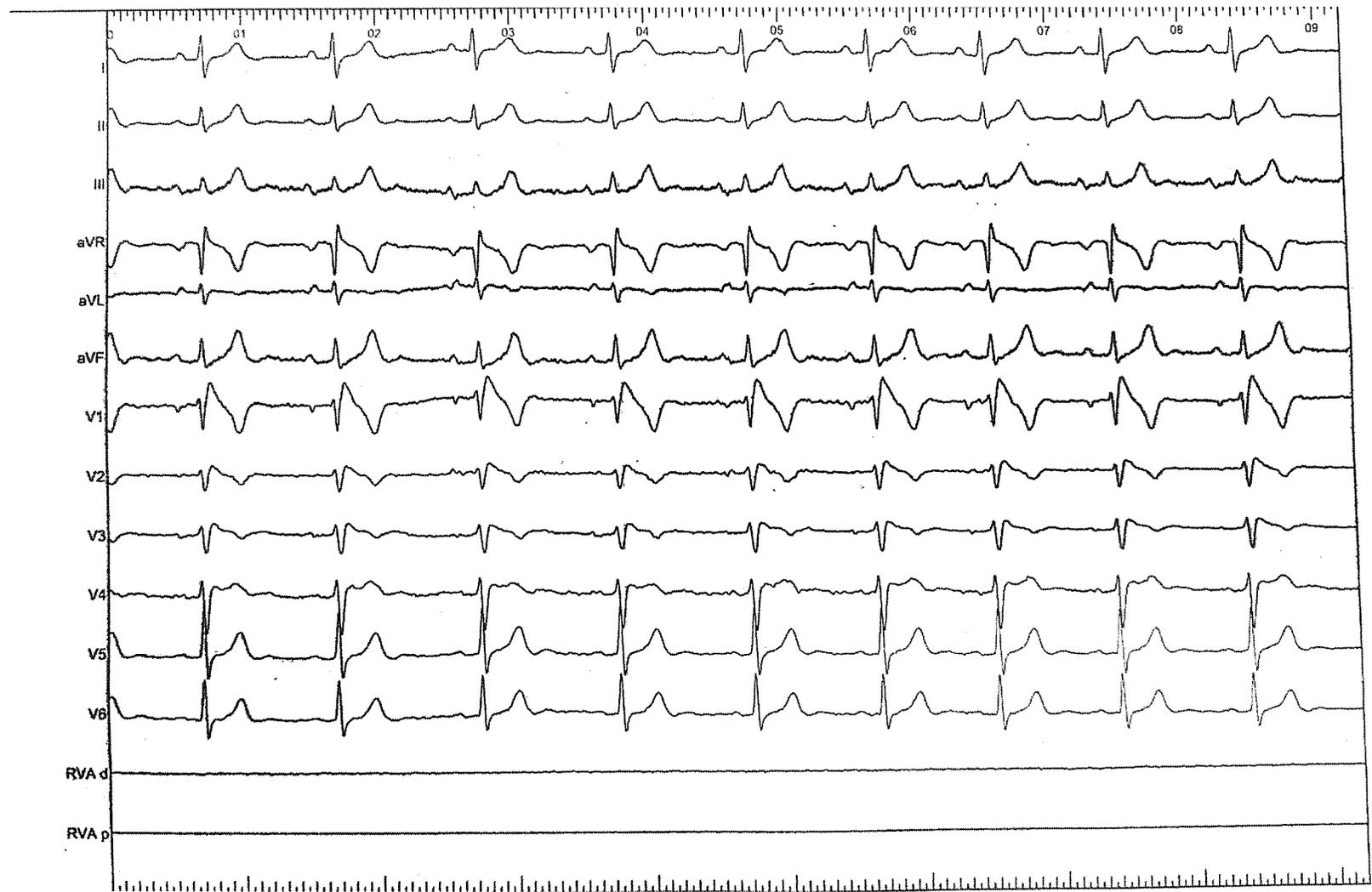

CASO CLINICO 3

Come si procede nell'iter diagnostico-terapeutico?

Quali sono le indicazioni successive alla luce del tracciato sottostante?





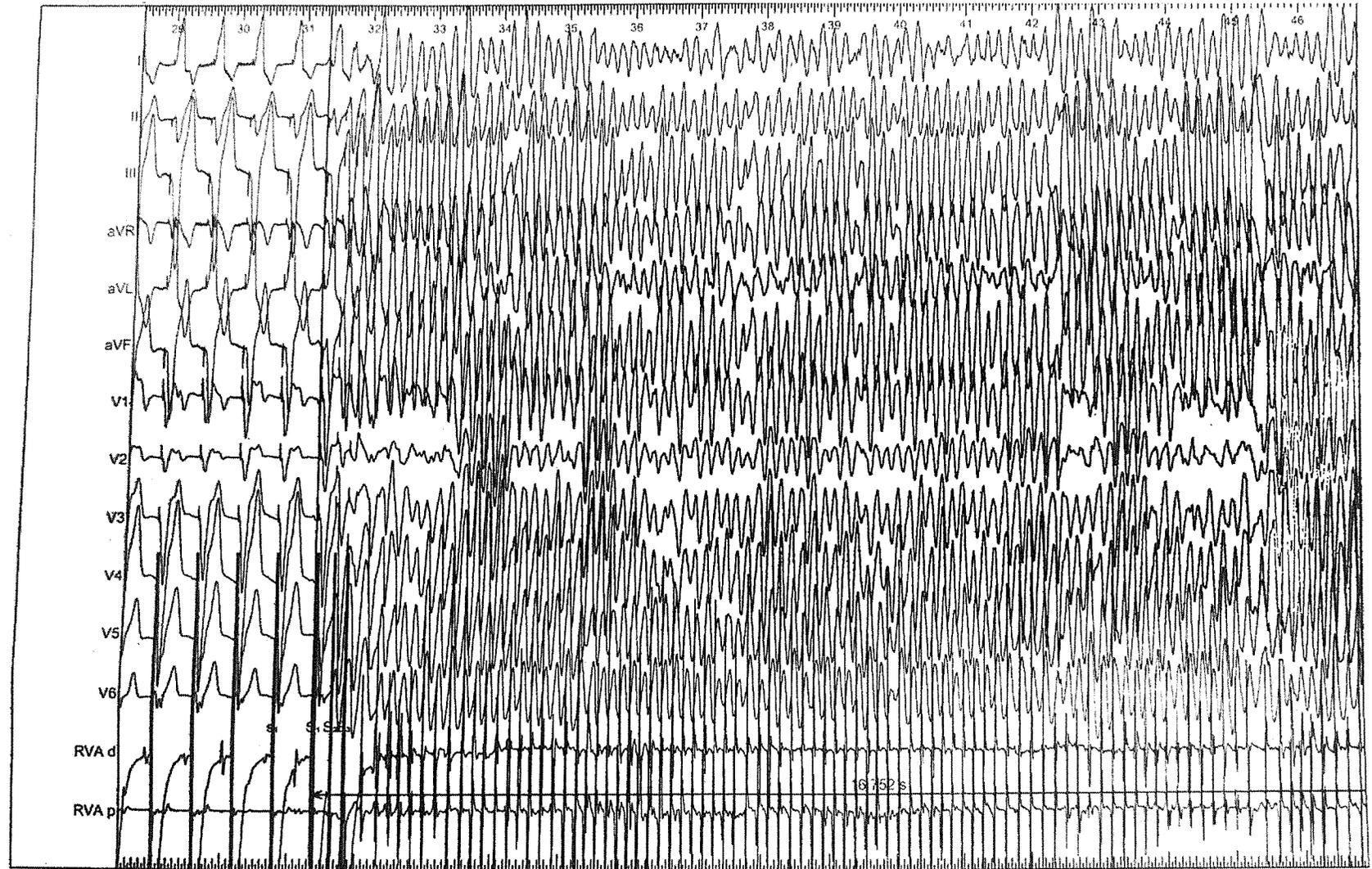

A.S.L. VC

Azienda Sanitaria Locale
di Vercelli

Corso M. Abbiate, 21 – 13100 VERCELLI
Tel. +39 0161 5931 fax +39 0161 210284
www.aslvc.piemonte.it
posta certificata: aslvercelli@pec.aslvc.piemonte.it

P.I. / Cod. Fisc. 01811110020

Vercelli, 21 ottobre 2024

**Concorso pubblico per titoli ed esami per l'assunzione a tempo indeterminato di
N. 3 posti Dirigente Medico- CARDIOLOGIA**

PROVA ORALE N. 1:

Trattamento percutaneo nell'embolia polmonare acuta.

PROVA NON ESTRATTA

Giuseppe Moscaratti



A.S.L. VC

Azienda Sanitaria Locale
di Vercelli

Corso M. Abbiate, 21 – 13100 VERCELLI

Tel. +39 0161 5931 fax +39 0161 210284

www.aslvc.piemonte.it

posta certificata: aslvercelli@pec.aslvc.piemonte.it

P.I. / Cod. Fisc. 01811110020

Vercelli, 21 ottobre 2024

**Concorso pubblico per titoli ed esami per l'assunzione a tempo indeterminato di
N. 3 posti Dirigente Medico- CARDIOLOGIA**

PROVA ORALE N. 2:

SCAD. Dissezioni coronariche spontanee (SCAD): tipologie angiografiche, terapia e follow-up.

PROVA ESTRATTA

Daniela
Moresca



A.S.L. VC

Azienda Sanitaria Locale
di Vercelli

Corso M. Abbiate, 21 – 13100 VERCELLI
Tel. +39 0161 5931 fax +39 0161 210284
www.aslvc.piemonte.it
posta certificata: aslvercelli@pec.aslvc.piemonte.it

P.I. / Cod. Fisc. 01811110020

Vercelli, 21 ottobre 2024

**Concorso pubblico per titoli ed esami per l'assunzione a tempo indeterminato di
N. 2 posto Dirigente Medico - CARDIOLOGIA**

PROVA ORALE N. 3:

Terapia medica farmacologica ottimale per lo scompenso cardiaco cronico a frazione d'eiezione ridotta.

PROVA NON ESTRATTA

Danielle Marscaro