CASO CLINICO

Cosa mostrano i video sottostanti?



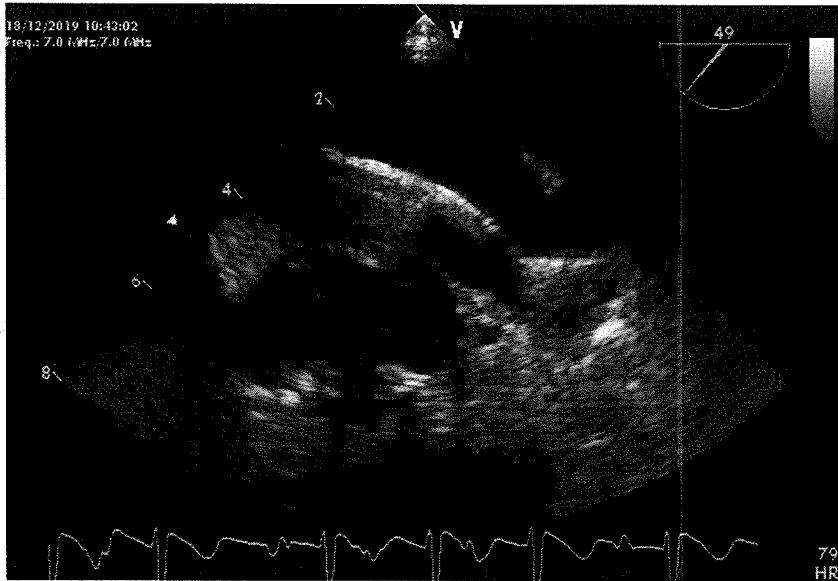

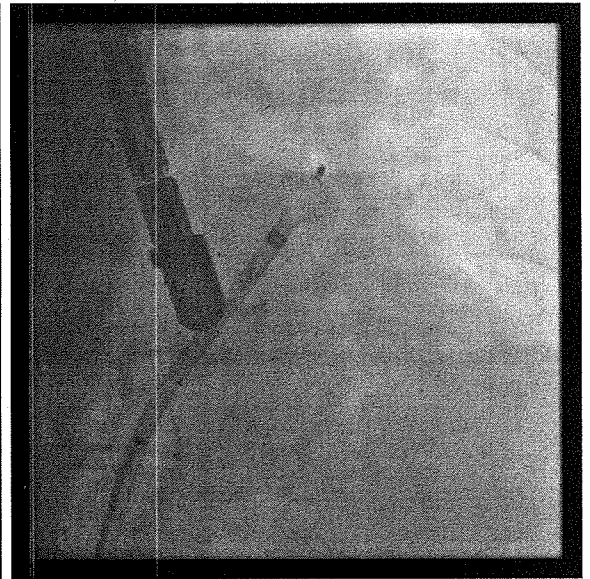

1

PDA NON ESTRATTA

CASO CLINICO

Cosa vedi nei video sottostanti?

Paziente di 40 anni con dolore toracico tipico e segni
ECG di ischemia anteriore acuta.



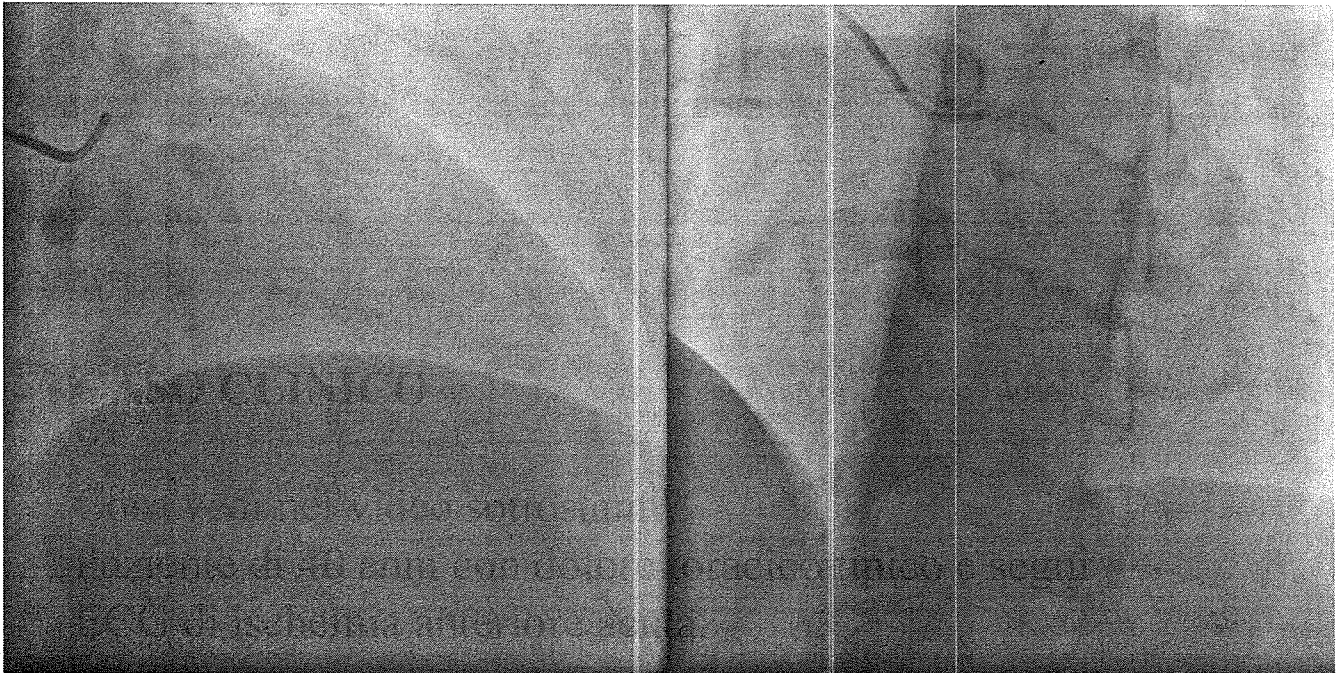

3

PROVA NON ESTRATTA

CASO CLINICO

Cosa vedi nel video sottostante?

Paziente di 65 anni con dolore toracico tipico da circa 2 ore e segni ECG di ischemia infero-postero.-laterale.



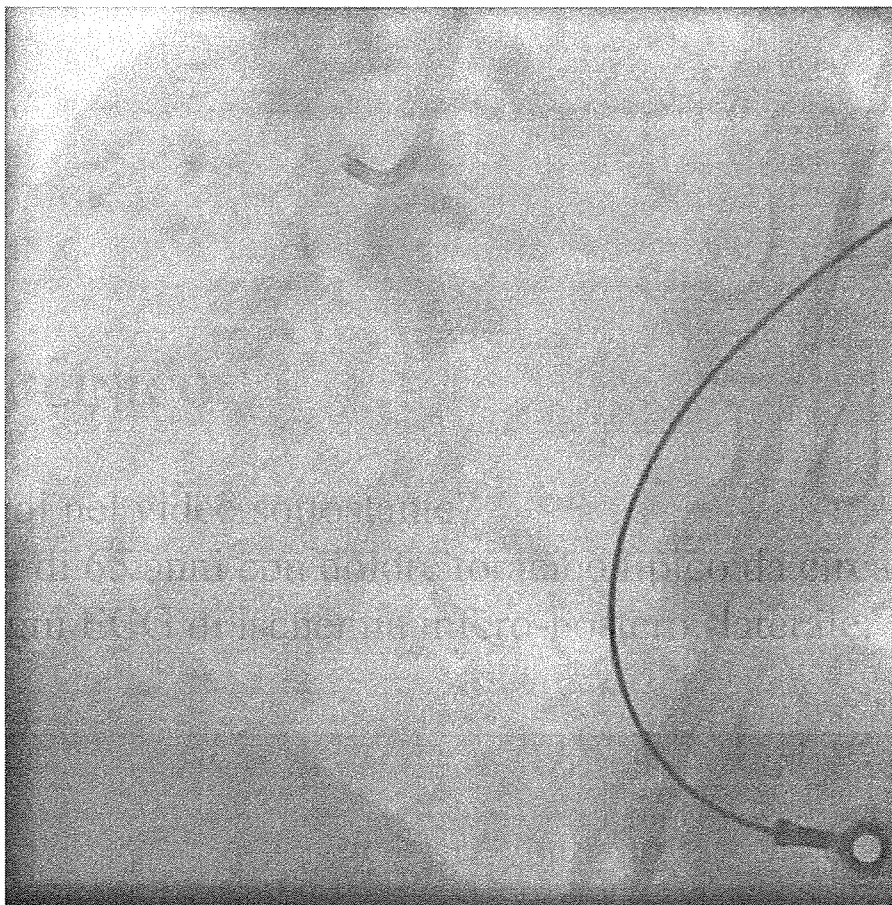

2

P
PROX ESTRATIA